



Rumah Sakit  
Pusat Otak Nasional

## ALUR TATALAKSANA PASIEN PNEUMONIA COVID-19

No. Dokumen:

OT.02.02/XXXIX.3/5613/2020

No. Revisi:

00

Halaman:

1

|                   |  |
|-------------------|--|
| <p>SPO</p>        | <p>Tanggal Terbit:<br/>20 April 2020</p> <p>Ditetapkan Oleh:<br/>Direktur Utama</p>     <p>dr. Mursyid Bustami, Sp.S (K), KIC., MARS<br/>NIP.196209131988031002</p>   |
| <p>PENGERTIAN</p> | <p>COVID-19 adalah penyakit jenis baru yang belum pernah di identifikas pada manusia yang disebabkan oleh Virus Corona.<br/>ODP adalah Orang dalam pemantauan.<br/>PDP adalah Pasien dalam pemantauan.</p>   |
| <p>TUJUAN</p>     | <p>Sebagai pedoman / acuan umum dalam tatalaksana skrining pasien yang dicurigai memiliki gejala COVID-19</p>  |
| <p>KEBIJAKAN</p>  | <ol style="list-style-type: none"><li>Keputusan Direktur Utama Rumah Sakit Pusat Otak Nasional Nomor: HK.02.03/XXXIX.3/3988/2020 Tentang Tim COVID-19 RS Pusat Otak Nasional Prof. Dr. dr. Mahar Mardjono Jakarta.</li><li>Keputusan Direktur Utama Rumah Sakit Pusat Otak Nasional Nomor: HK.02.03/XXXIX.3/4018/2020 Tentang Kewaspadaan terhadap Virus COVID-19 RS Pusat Otak Nasional Prof. Dr. dr. Mahar Mardjono Jakarta.</li></ol>   |
| <p>PROSEDUR</p>   | <ol style="list-style-type: none"><li>Semua pasien yang masuk melalui IGD dilakukan skrining pasien yang memiliki gejala COVID-19 dan ditempatkan di ruang isolasi.</li><li>Pasien yang memiliki demam <math>\geq 38^{\circ}\text{C}</math> atau riwayat demam dalam 7-14 hari terakhir akan dilakukan pengecekan darah (DPL + diff) serta Foto thorax</li><li>Bila hasilnya:<ol style="list-style-type: none"><li>Foto thorax COVID-19 (terdapat infiltrat di perifer, infiltrat tipis). Maka pasien tersebut PDP (pasien dalam pengawasan), ditempatkan di ranap isolasi lantai 8A dan dilakukan swab. Bila ranap isolasi lantai 8A penuh, maka pasien dirujuk ke RS rujukan. (Bila dalam proses rujuk diperlukan pemeriksaan rapid tes, maka GP berkonsultasi dengan dokter jaga on call medik COVID-19).</li><li>Foto thorax meragukan, dengan hasil NLR <math>\geq 5</math> dan atau ALC <math>\leq 1500</math>, maka dapat dilakukan CT Scan Thorax. Bila hasil GGO maka PDP, bila hasil Non GGO maka Non PDP / normal dan dapat dirawat di ranap biasa.</li><li>Foto thorax normal / pneumonia / TB / Bronkitis / Milier (gambaran infiltrat di sentral, peningkatan corakan bronkovaskuler, infiltrat di apex). Maka pasien bisa dirawat di ranap biasa.</li></ol></li></ol> |



Rumah Sakit  
Pusat Otak Nasional

## ALUR TATALAKSANA PASIEN PNEUMONIA COVID-19

No. Dokumen:

OT - 0202 / XXXIX - 9 / 56B / 2020

No. Revisi:

00

Halaman:

2

d. Pasien anak yang memiliki gejala COVID-19 dikonsultasikan ke Dokter Spesialis Anak. Dokter Spesialis Anak akan menentukan apakah pasien tersebut PDP atau bukan.



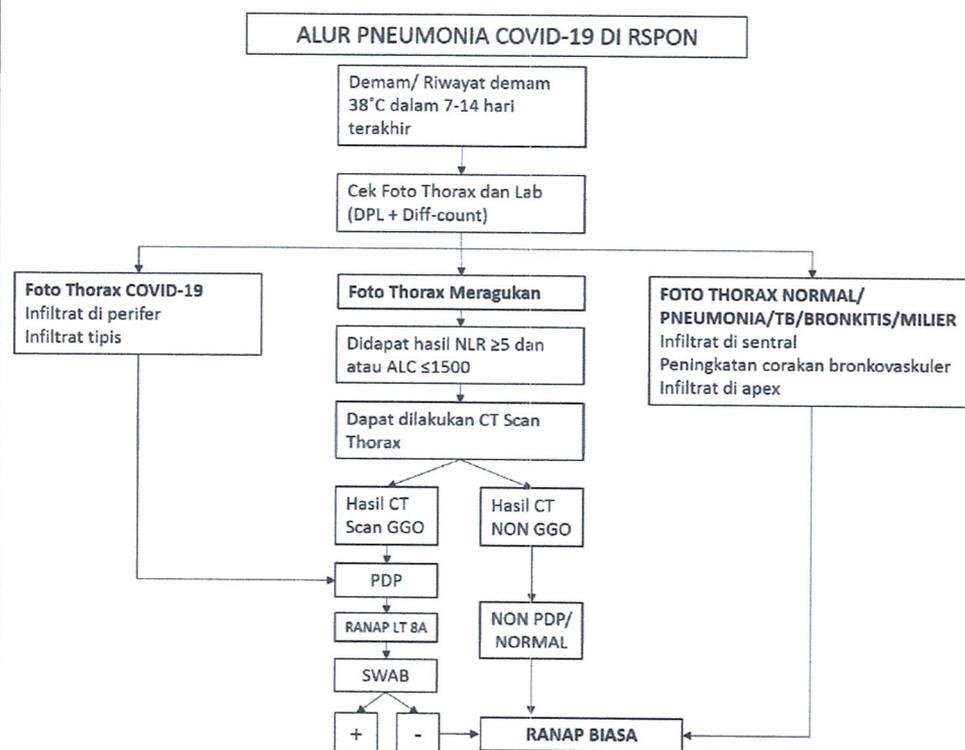

UNIT TERKAIT

1. Bidang Medik
2. Instalasi Gawat Darurat
3. Instalasi Rawat Inap